

Koponyatraumák-kazuisztika

Dr. Kiss Erika

Szent György Diagnosztikai Központ

1. ESET

JELLEN PANASZOK: 14 ÉVES LÁNY, ISKOLATÁRSA ÖKÖLLEL ARCON ÜTÖTTE.
STÁTUSZ: GCS:15, JOBB OLDALI PERIORBITALIS HAEMATOMA.

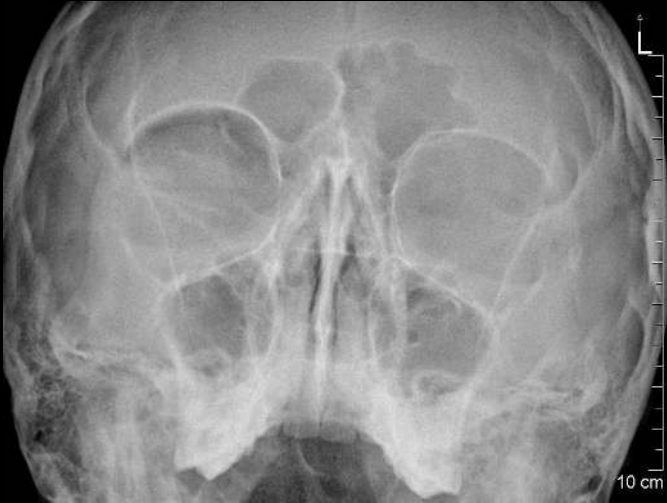

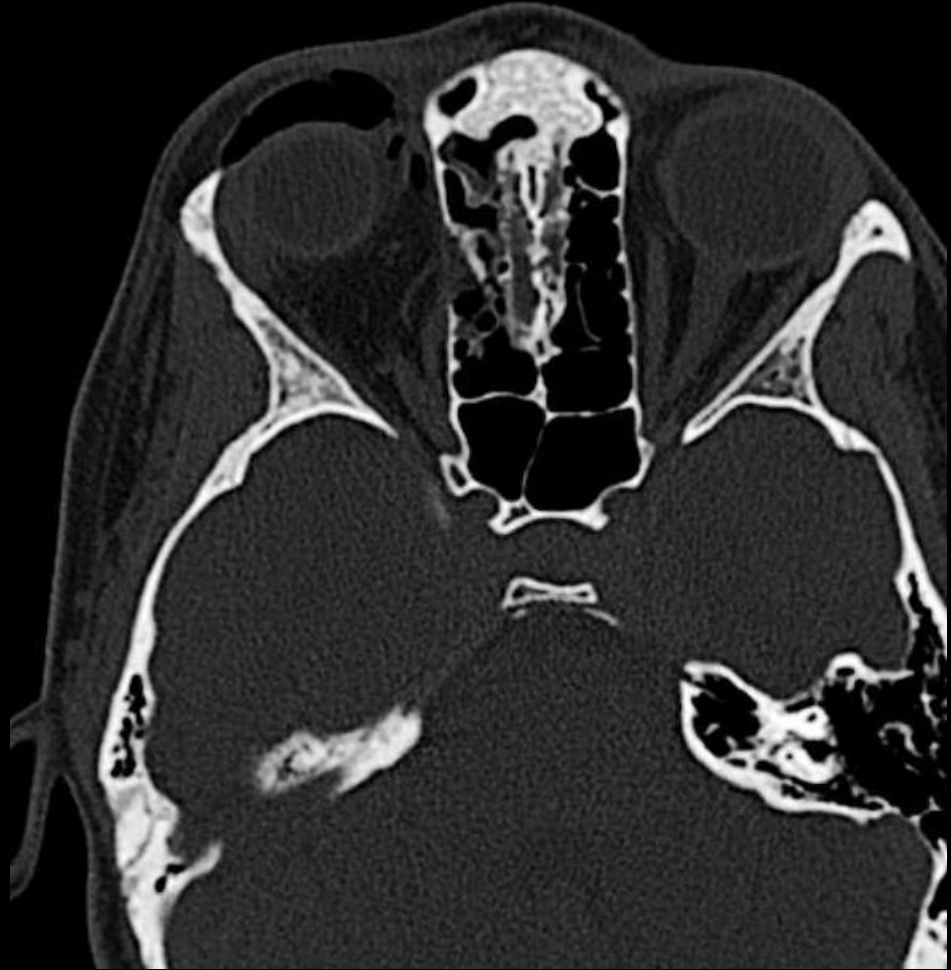

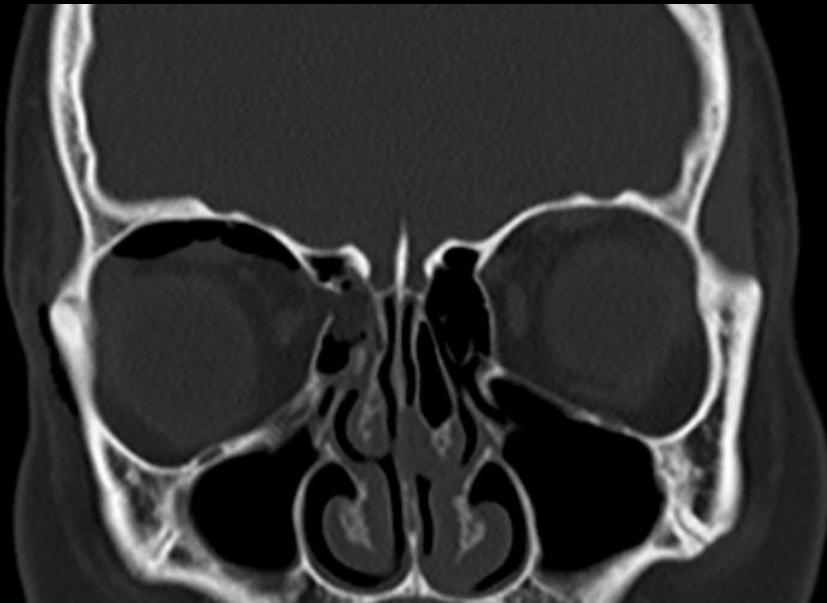

2. ESET

JELLEN PANASZOK: 40 ÉVES FÉRFI KERÉKPÁROSKÉNT AUTÓVAL ÜTKÖZÖTT, TÖRTÉNTÉKRE NEM EMLÉKSZIK.

STÁTUSZ: GCS:15, JOBB JÁROMÍV ÉS ORBITA FELETT EGY-EGY REPESZTETT SEB. JOBB OLDALON PERIORBITALIS HAEMATOMA.

A



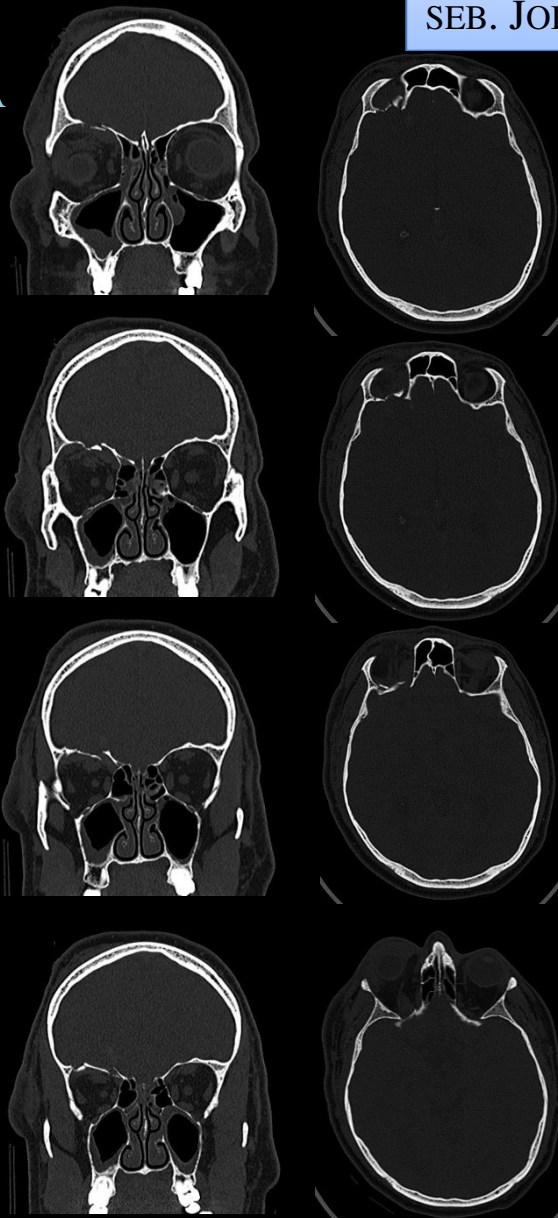

B



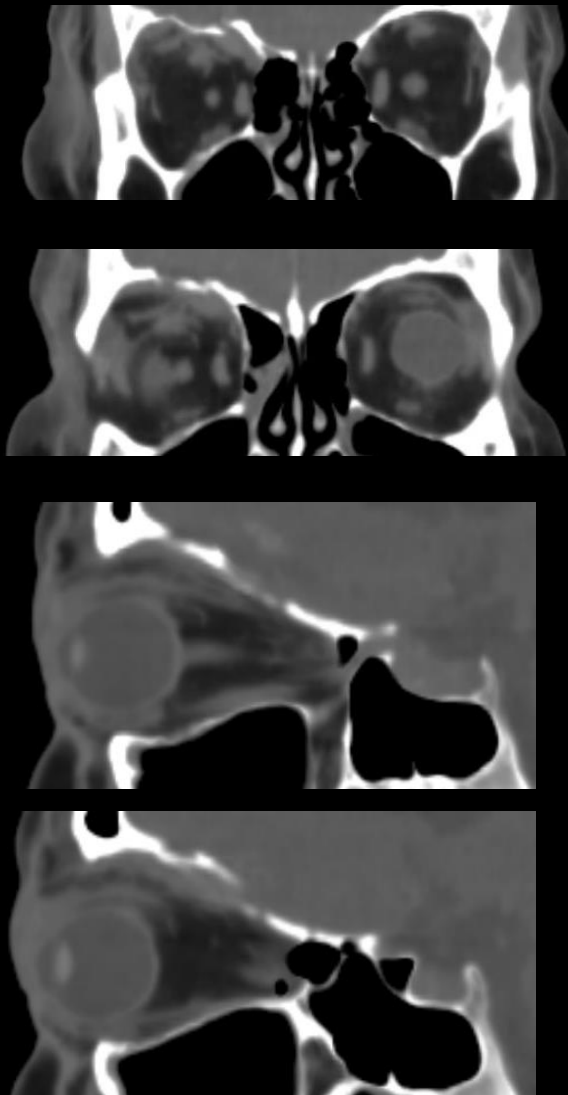

C



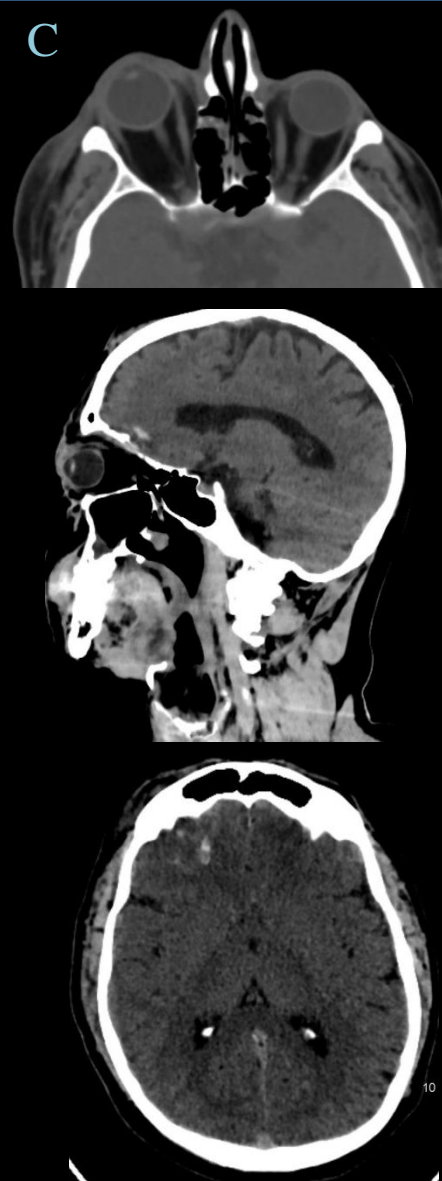

3. ESET

JELLEN PANASZOK: 55 ÉVES FÉRFI OTTHONÁBAN ELESETT,
ESZMÉLETVESZTÉSSEL JÁRÓ FEJSÉRÜLÉST SZENVEDETT EL.
STÁTUSZ: ZAVART, AGITÁLT, IDŐBEN DESORIENTÁLT, TÖBB
ALKALOMMAL HÁNYT.

A



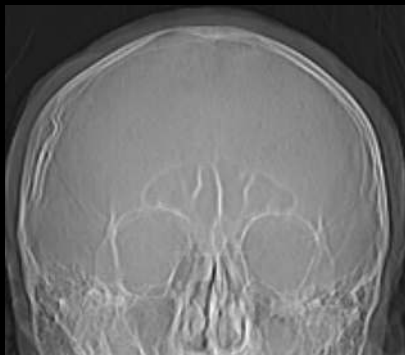

B



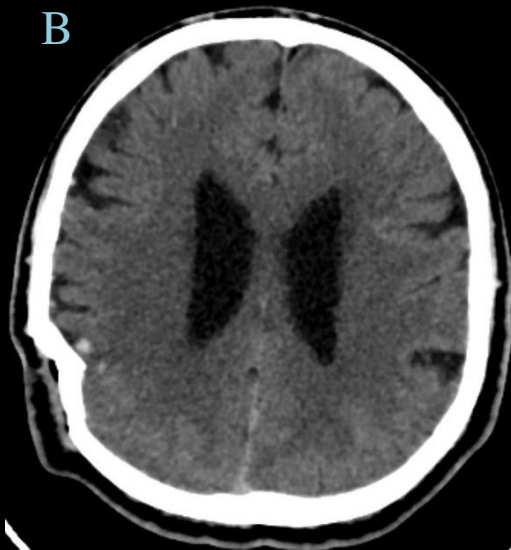

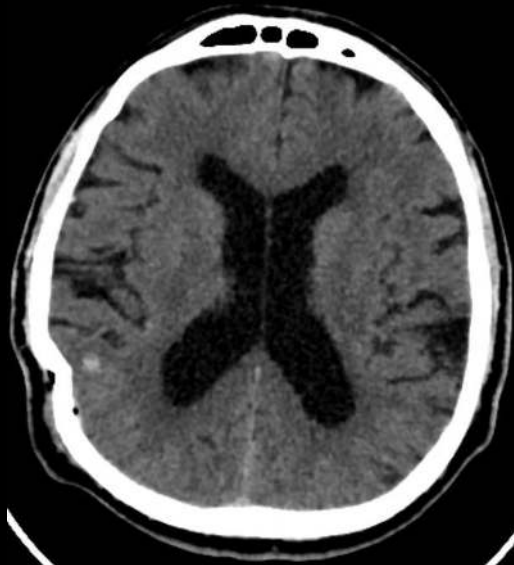

24

ÓRA

C



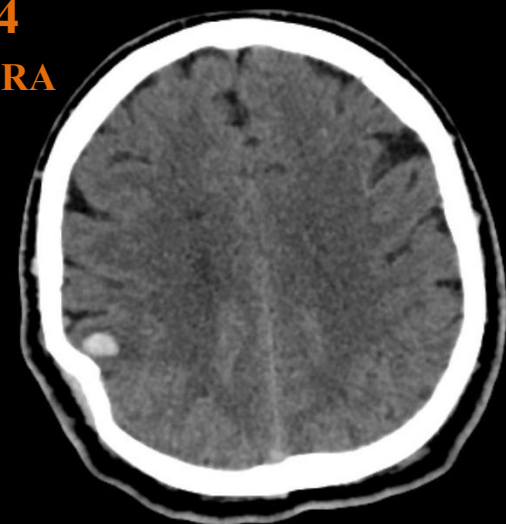

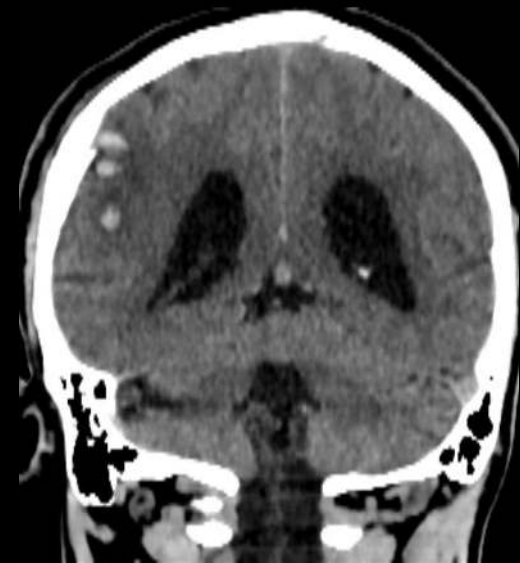

4. ESET

JELLEN PANASZOK: 86 ÉVES FÉRFI, OTTHONÁBAN ELESETT, FEJÉT
ÜTÖTTE MEG. ESZMÉLETVESZTÉSE NEM VOLT.
FELVÉTELI STÁTUSZ: GCS:3-5-4, SZEMÉT FELSZÓLÍTÁSRA NYITJA.
NEUROLÓGIAI STÁTUSZA GYORSAN ROMLOTT.



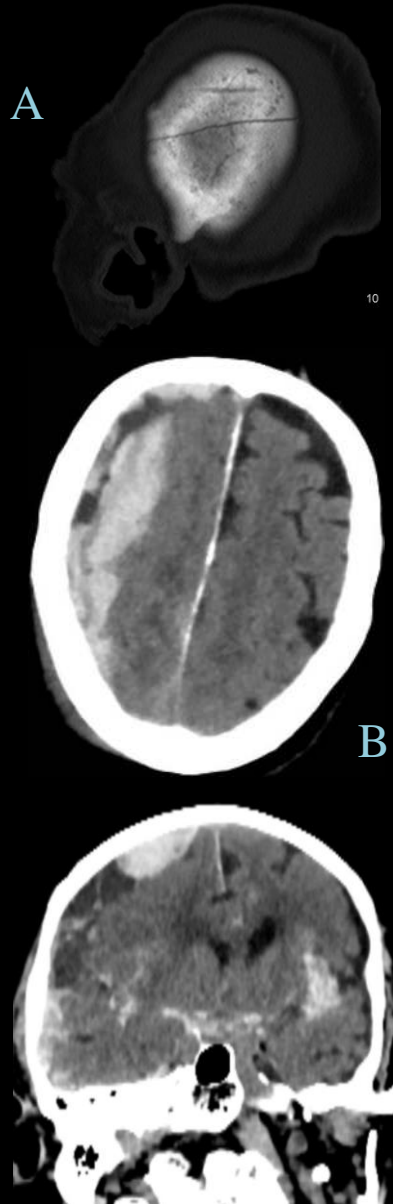

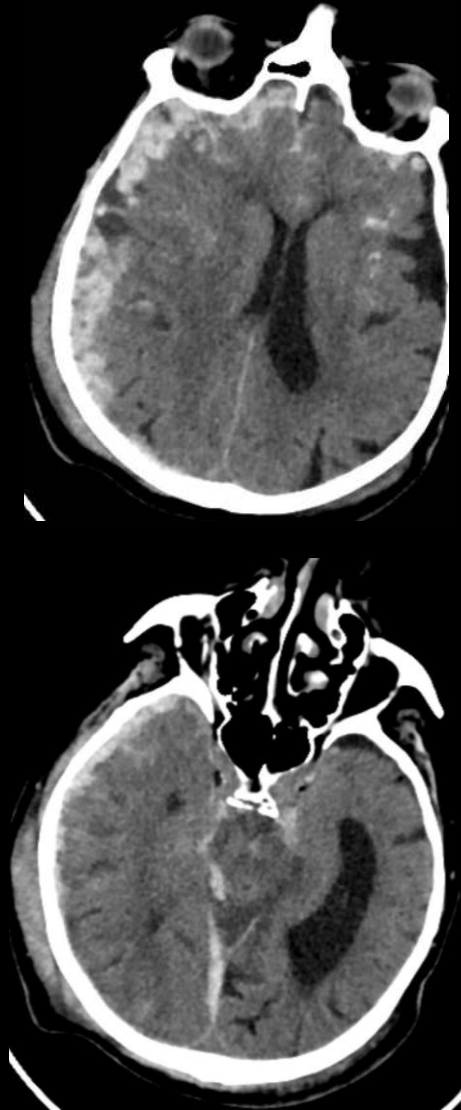

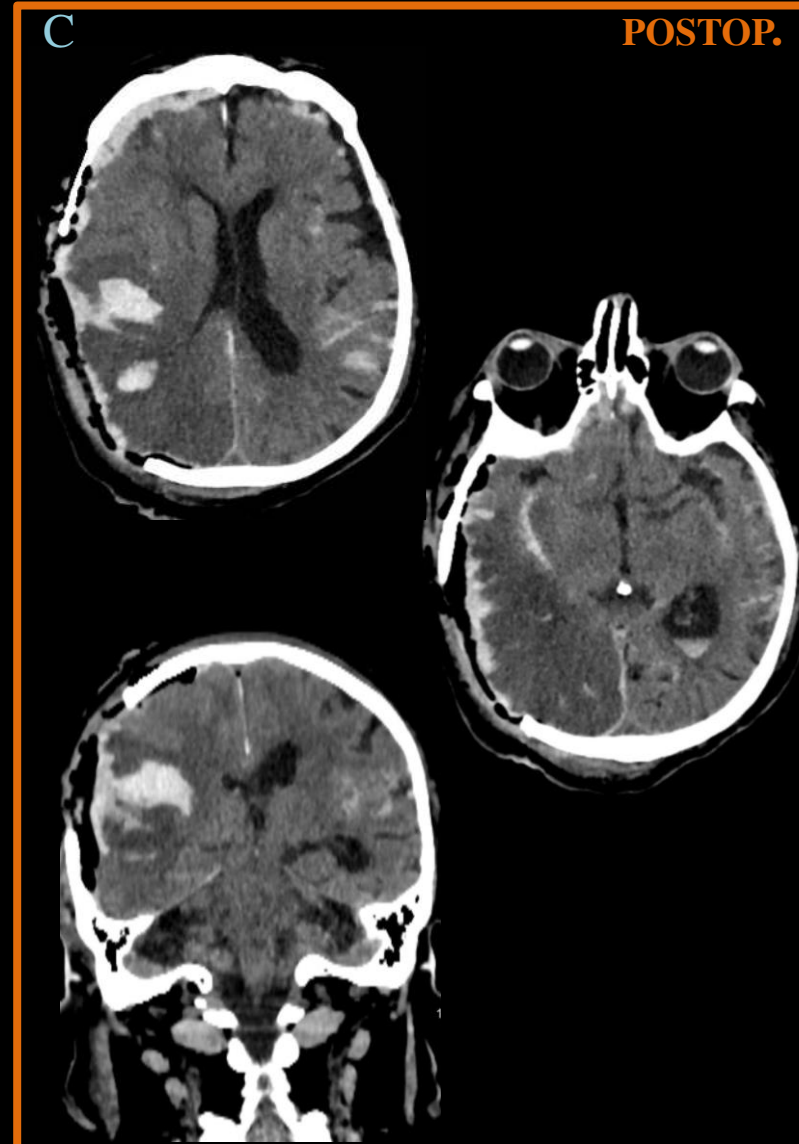

5. ESET

JELEEN PANASZOK: 88 ÉVES, ANTICOAGULÁLT NŐ, OTTHONÁBAN FÖLDÖN FEKVE TALÁLTÁK.

STÁTUSZ: NEHEZEN KONTAKTUSBA VONHATÓ, TÉRBEN ÉS IDŐBEN DESORIENTÁLT, BAL OLDALON PARIETO-OCCIPITALISAN 5 CM-ES DUZZANAT.

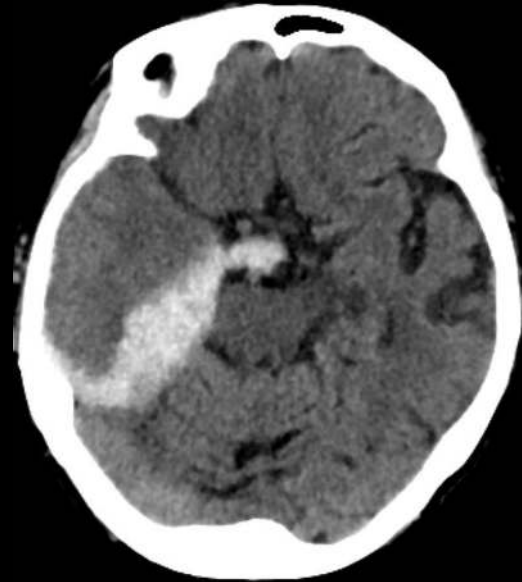

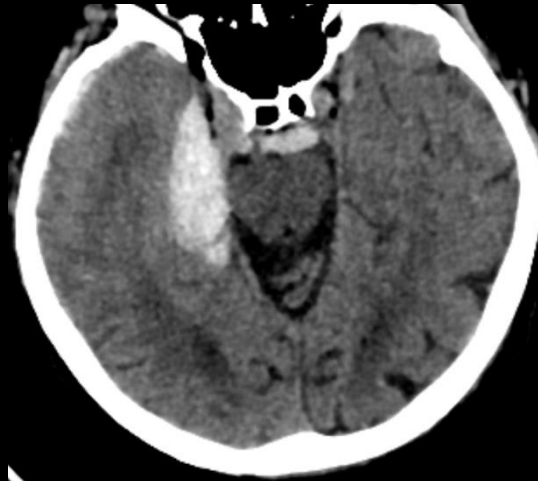

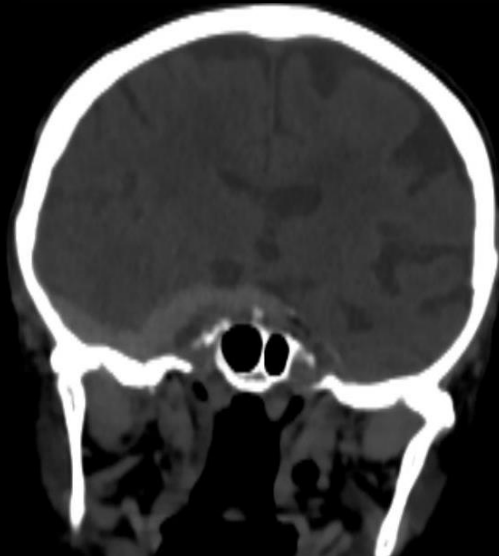

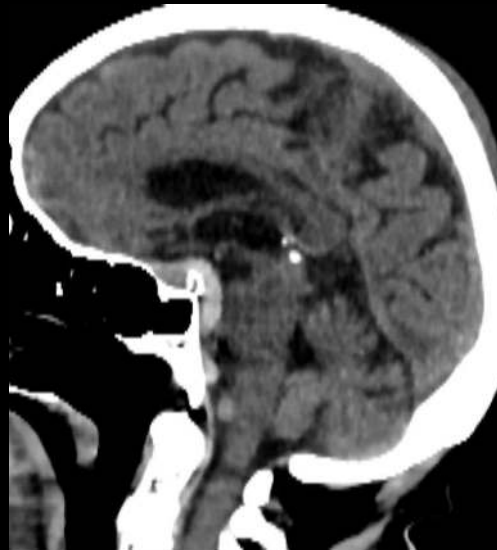

1
HÓNAP



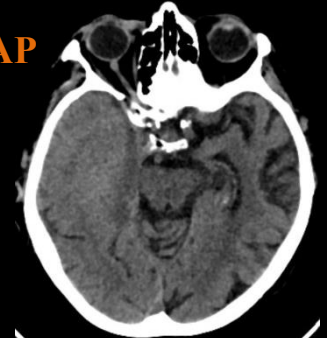

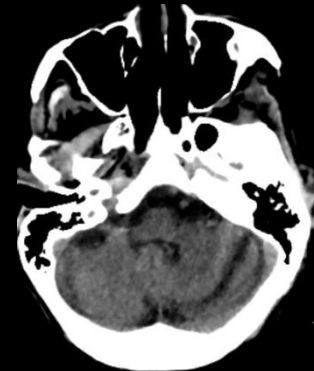

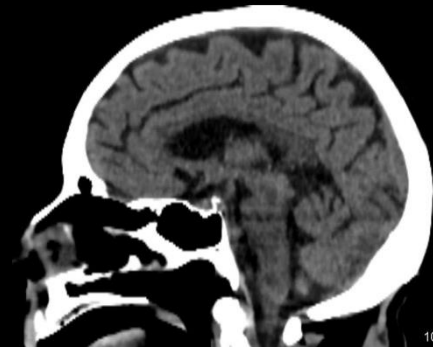

6. ESET

JELLEN PANASZOK: 80 ÉVES NŐ, OTTHONÁBAN FÖLDÖN FEKVE,
ESZMÉLETLEN ÁLLAPOTBAN TALÁLTÁK.
STÁTUSZ: GCS:1-T-1



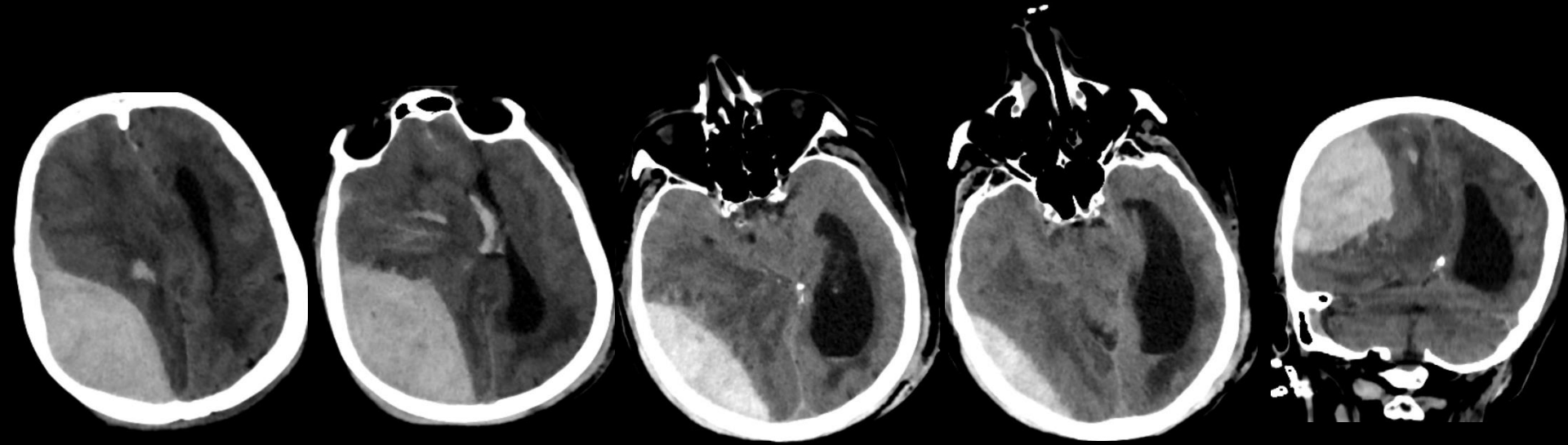

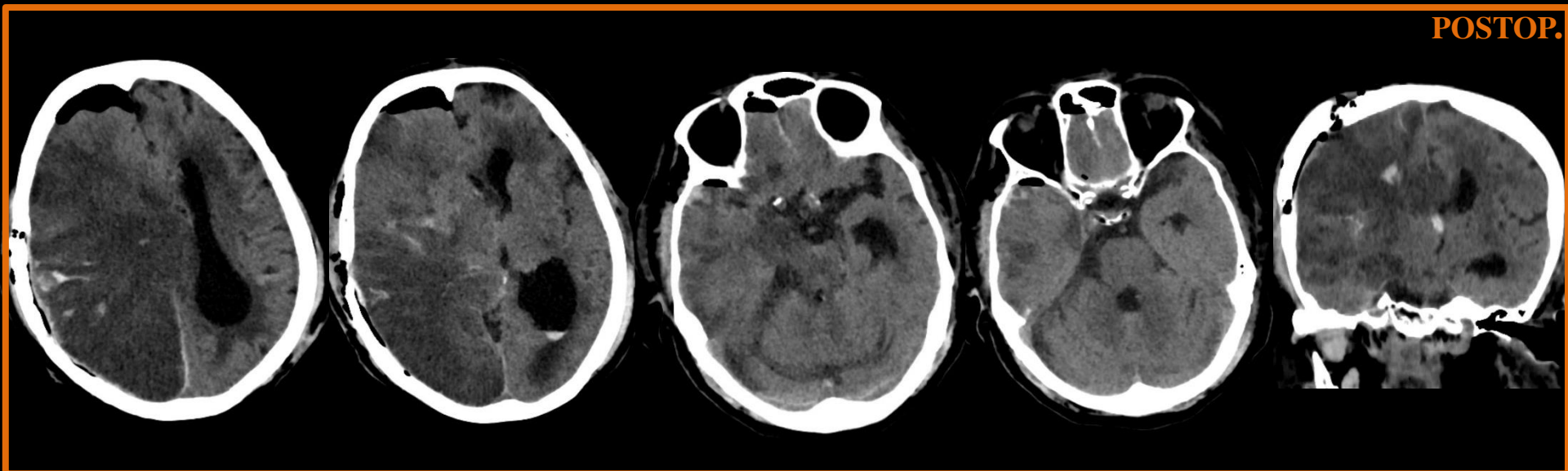

7. ESET

JELEN PANASZOK: 59 ÉVES, ANTICOAGULÁLT NŐ OTTHONÁBAN
MEGSZÉDÜLT, ELESETT, FEJÉT ÜTÖTTE MEG.
ESZMÉLETVESZTÉSE NEM VOLT. SZÉDÜL, FEJE FÁJ.
STÁTUSZ: GCS:15, OCCIPITALISAN REPESTETT SEB.

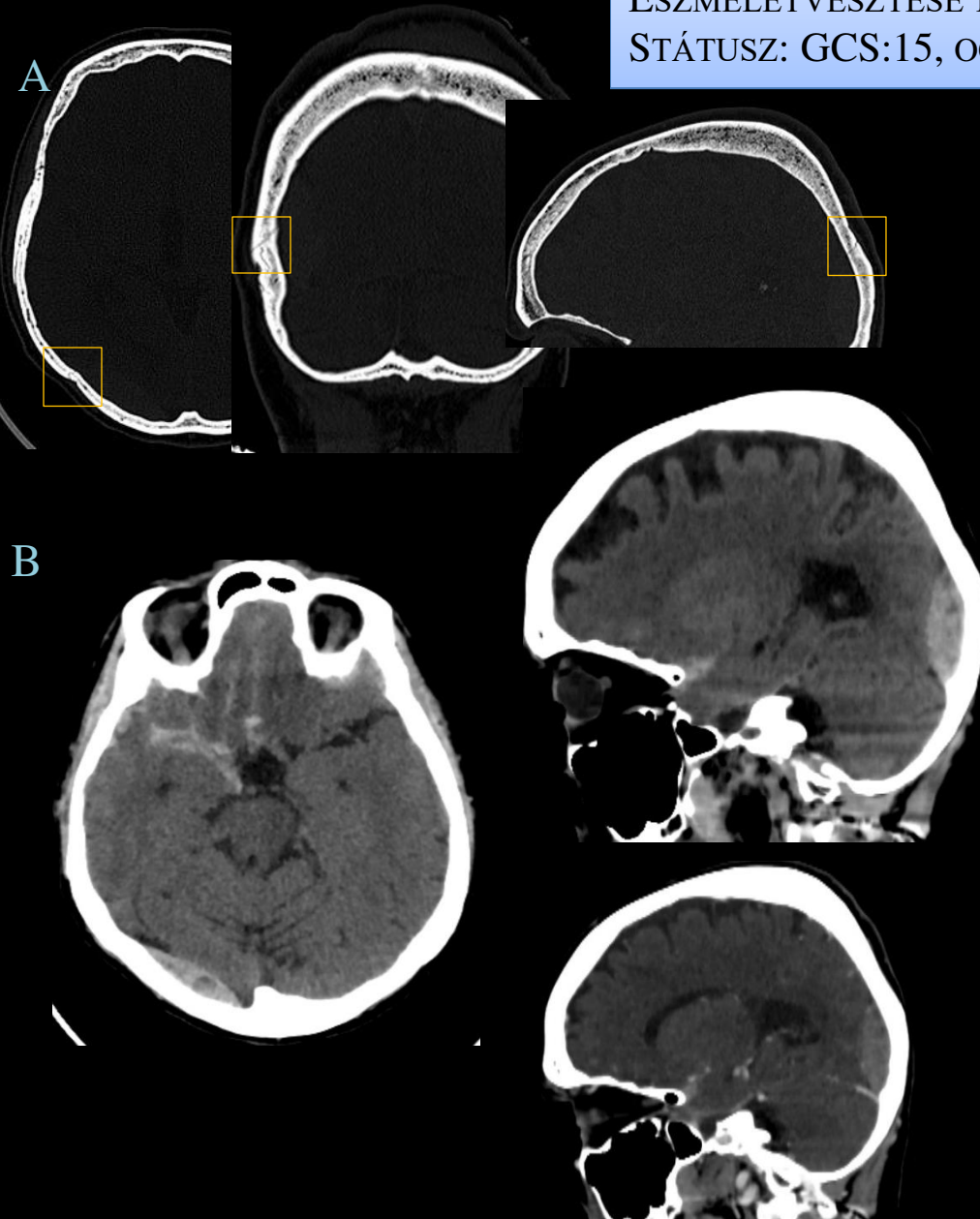

5 ÓRA
ELTELTÉVEL



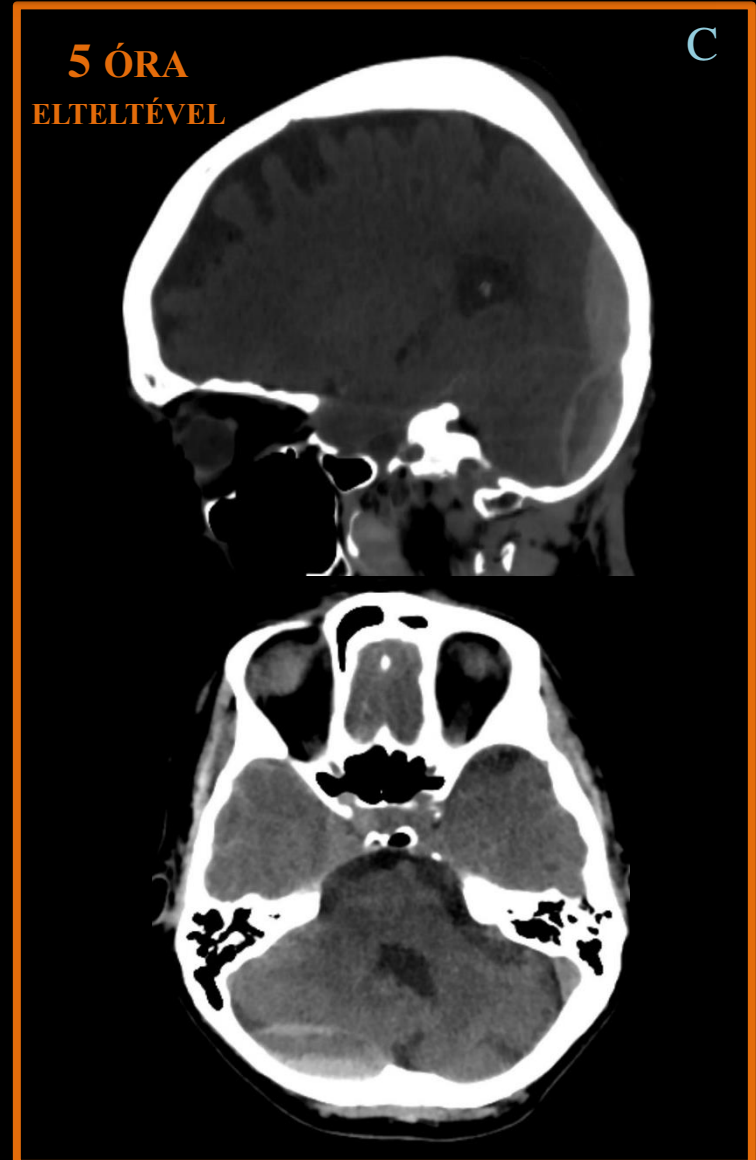

8. ESET

JELLEN PANASZOK: 66 ÉVES FÉRFI FEJÉRE SZERELÉS KÖZBEN TARGONCA ESETT, ESZMÉLETVESZTÉS TÉNYE BIZONYTALAN, TÖBBSZÖR HÁNYT. STÁTUSZ: GCS: 15.



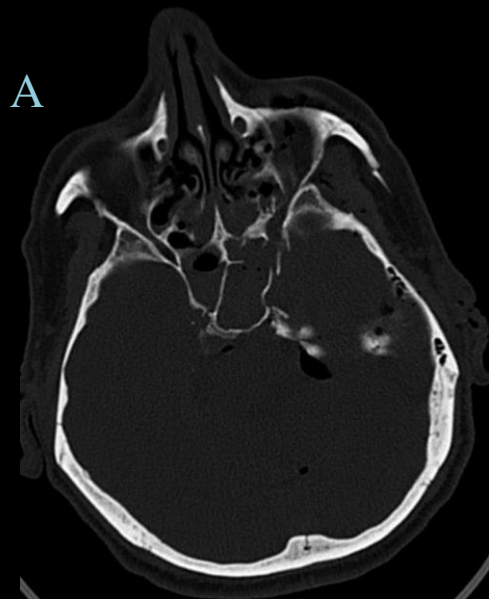

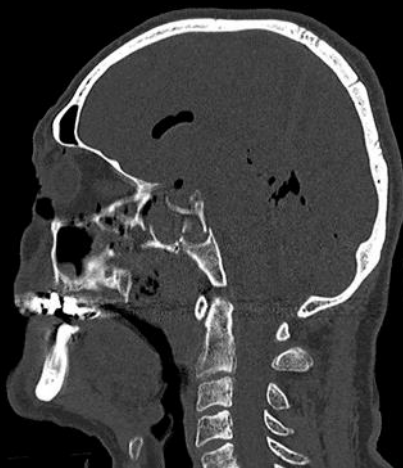

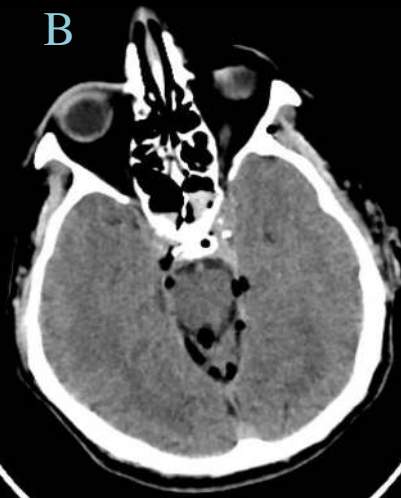

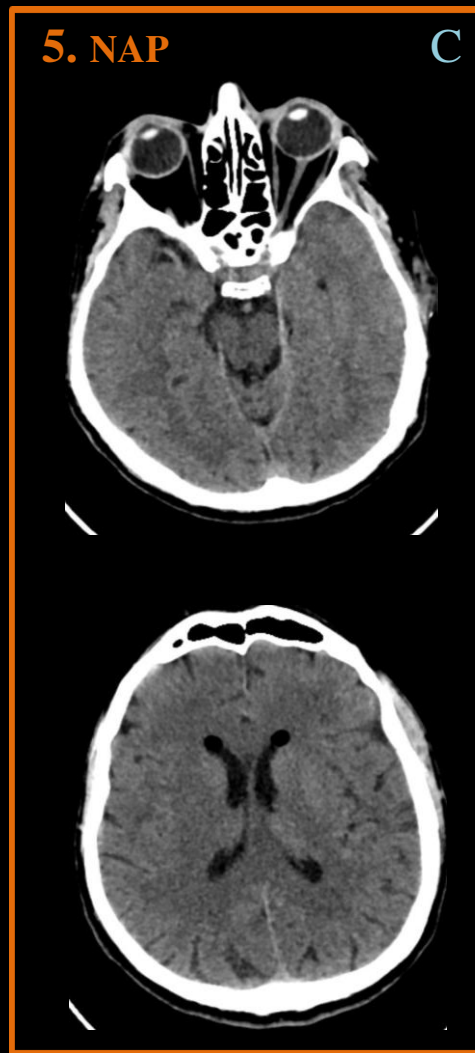

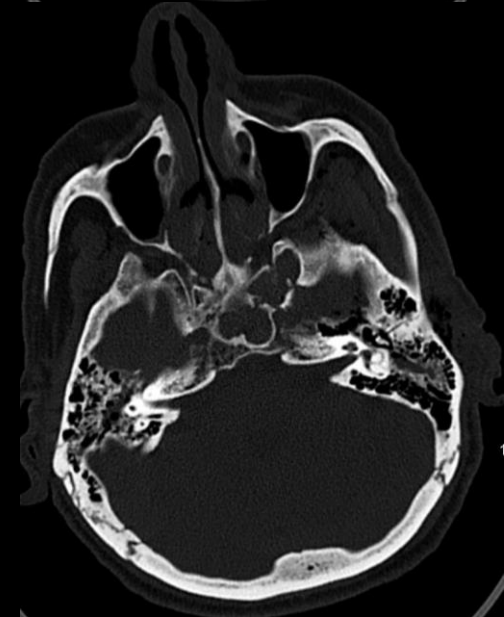

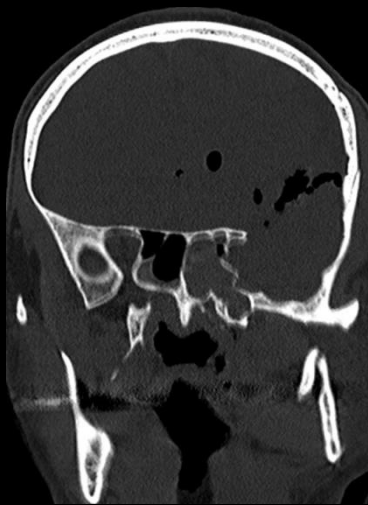

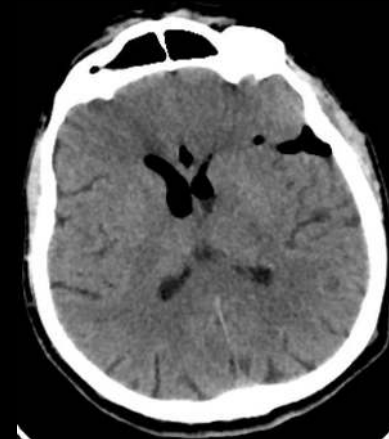

9. ESET

2015.

25 ÉVES FÉRFI, ANAMNESISÉBEN TÖBBSZÖRÖS KOPONYATRAUMA SZEREPEL. 2015-BEN MOTOROS BALESETBEN SÉRÜLT, BASIS TÖRÉS, MULTIPLEX CONTUSIO, TRAUMÁS SAV, DEKOMPRESSZIÓS BIFRONTALIS CRANIECTOMIA, KÉSŐBBIEKBEN CRANIOPLASTICA TÖRTÉNT. 2017-BEN VEREKEDÉSBEN FEJE SÉRÜLT.



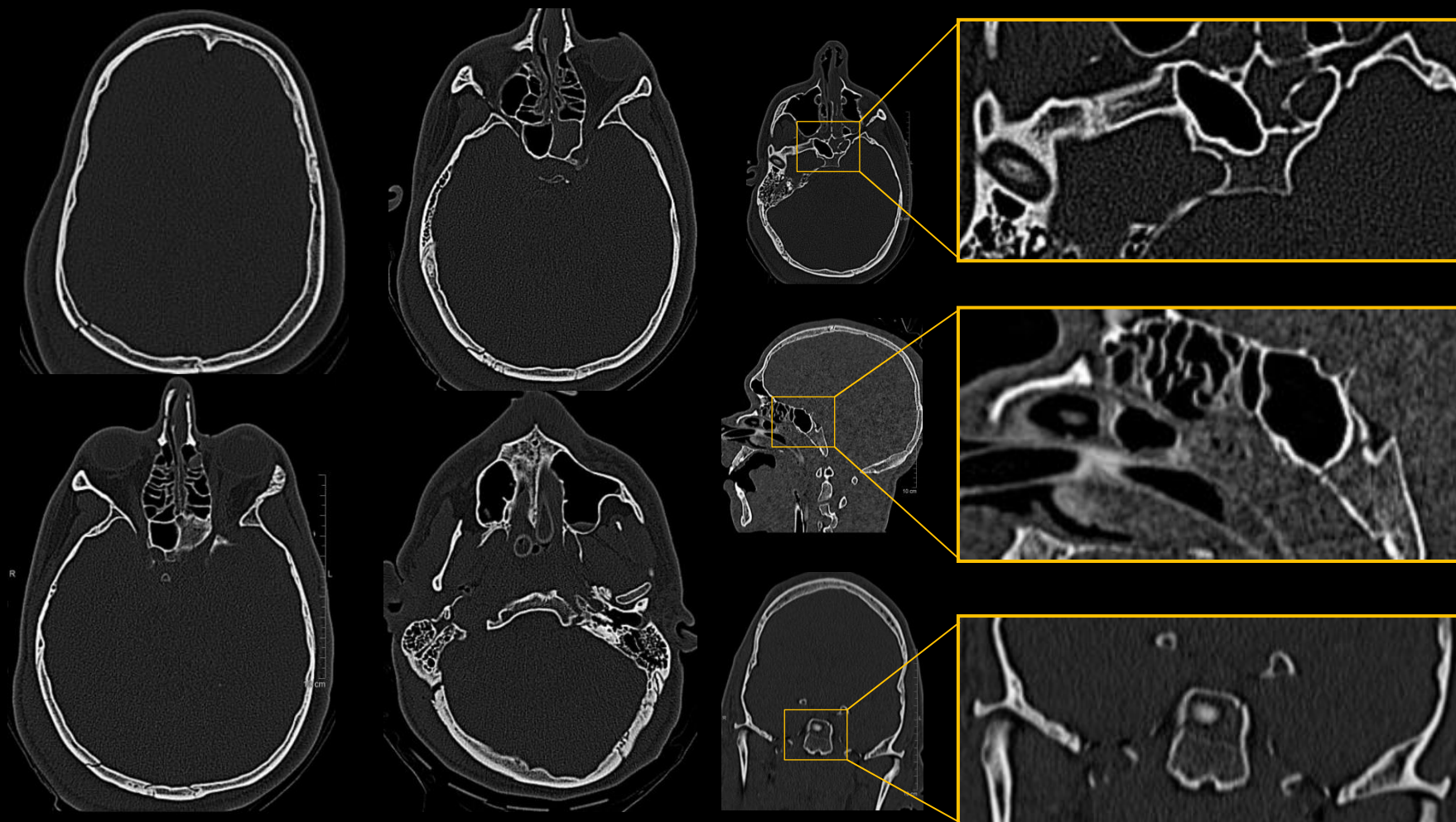

9. ESET

ANAMNESISÉBEN TÖBBSZÖRÖS KOPONYATRAUMA SZEREPEL.

2015-BEN MOTOROS BALESETBEN SÉRÜLT, BASIS TÖRÉS, MULTIPLEX
CONTUSIO, TRAUMÁS SAV, DEKOMPRESSZIÓS BIFRONTALIS CRANIECTOMIA,
KÉSŐBBIEKBEN CRANIOPLASTICA TÖRTÉNT.



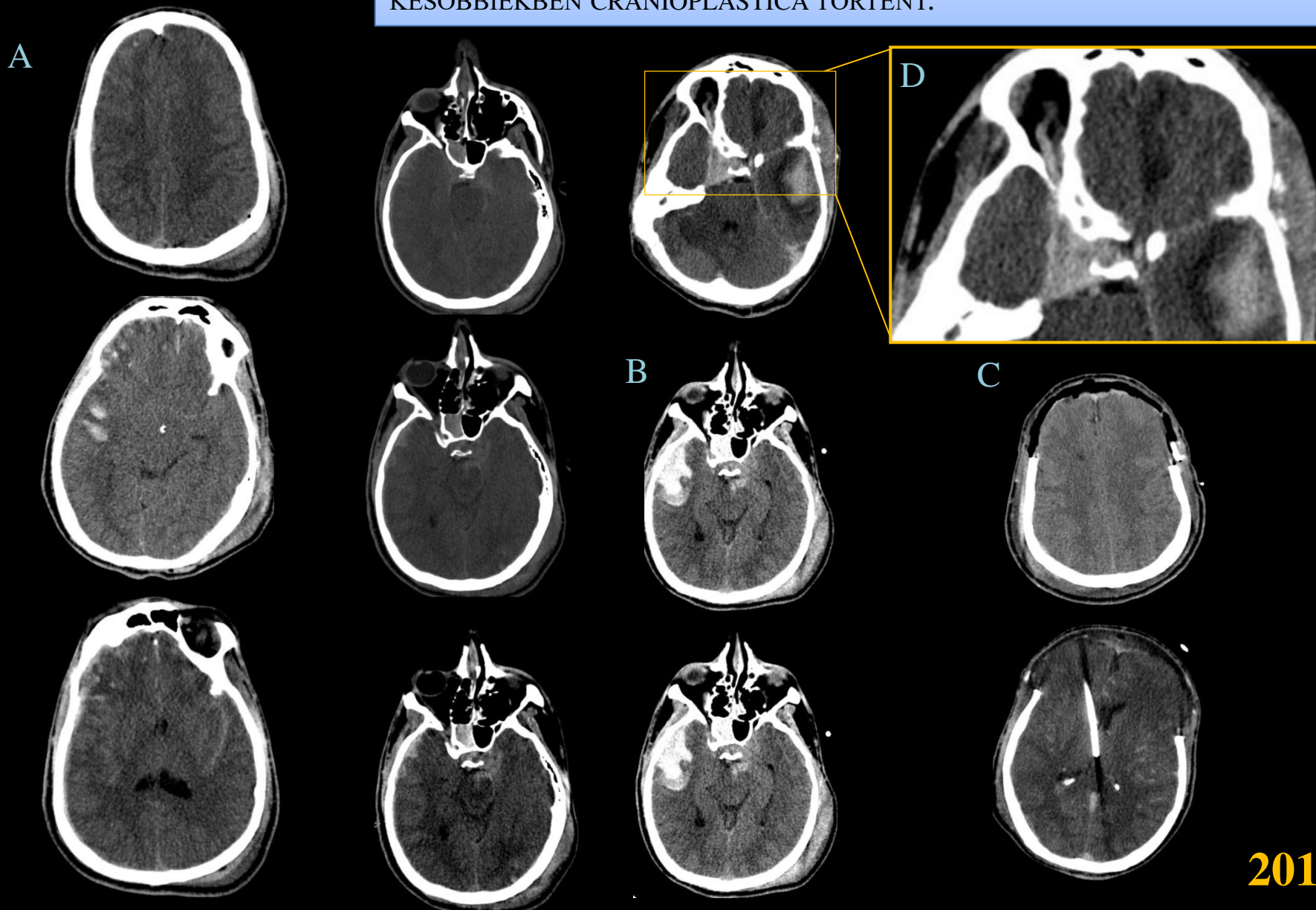

2015.

9. ESET

Carotidocavernosus fistula

2017.

ANAMNESISÉBEN TÖBBSZÖRÖS KOPONYATRAUMA SZEREPEL.

2015-BEN MOTOROS BALESETBEN SÉRÜLT, BASIS TÖRÉS, MULTIPLEX
CONTUSIO, TRAUMÁS SAV, DEKOMPRESSZIÓS BIFRONTALIS CRANIECTOMIA,
KÉSŐBBIEKBEN CRANIOPLASTICA TÖRTÉNT.

2017-BEN VEREKEDÉSBEN FEJE SÉRÜLT.

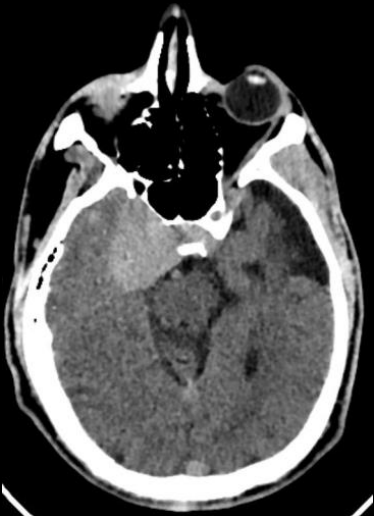

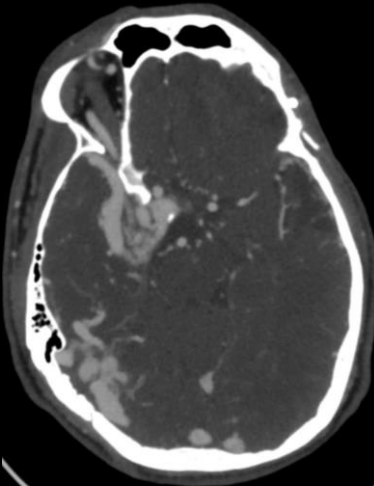

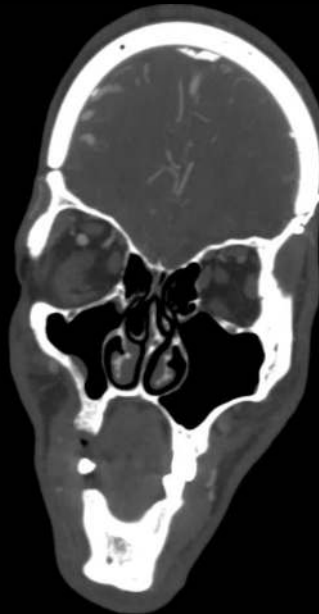

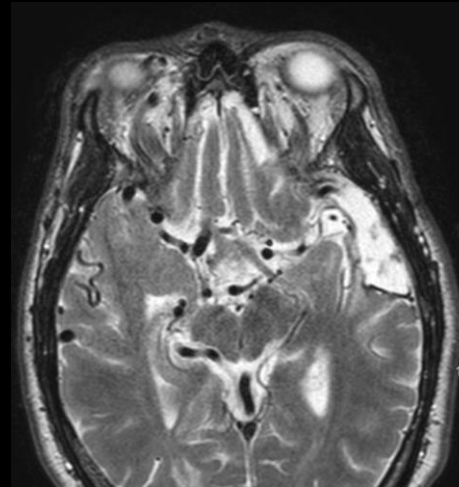

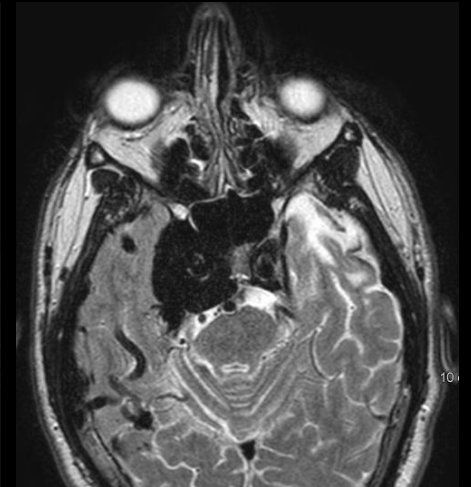

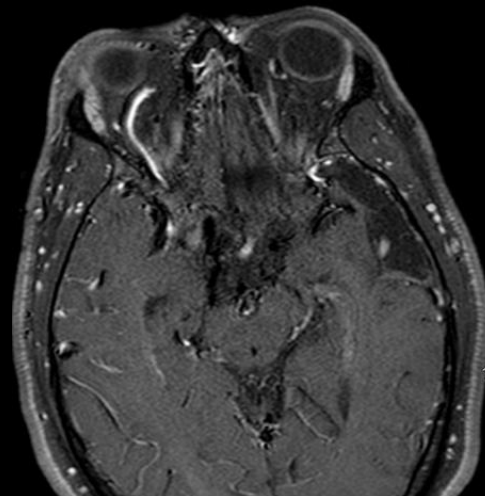

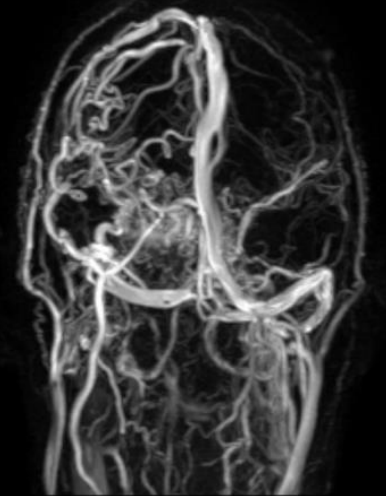

10. ESET

JELEN PANASZOK: 48 ÉVES FÉRFI, KÖZLEKEDÉSI BALESET SORÁN
GÉPJÁRMŰBŐL KIREPÜLT, KOPONYASÉRÜLT, ESZMÉLETLEN.
STÁTUSZ: GCS: 1-T-1

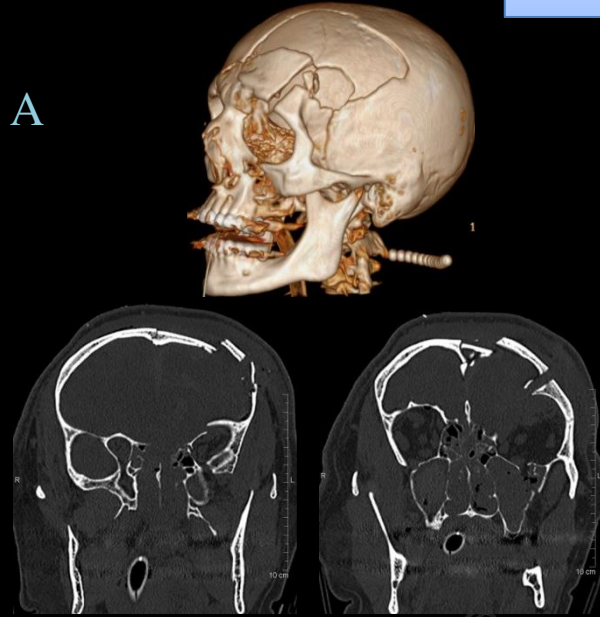

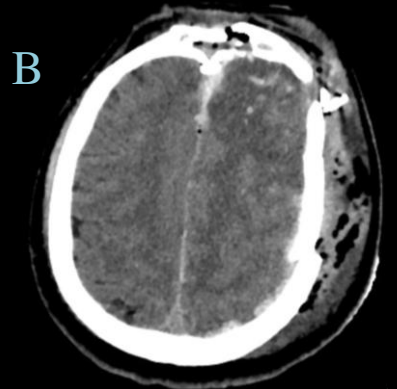

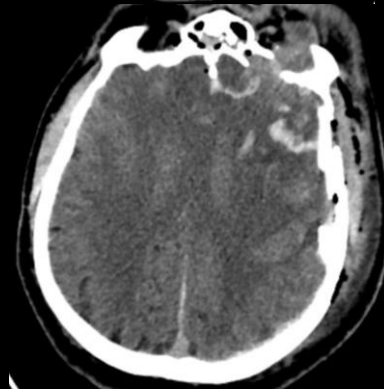

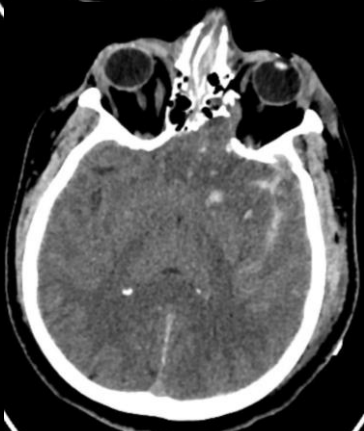

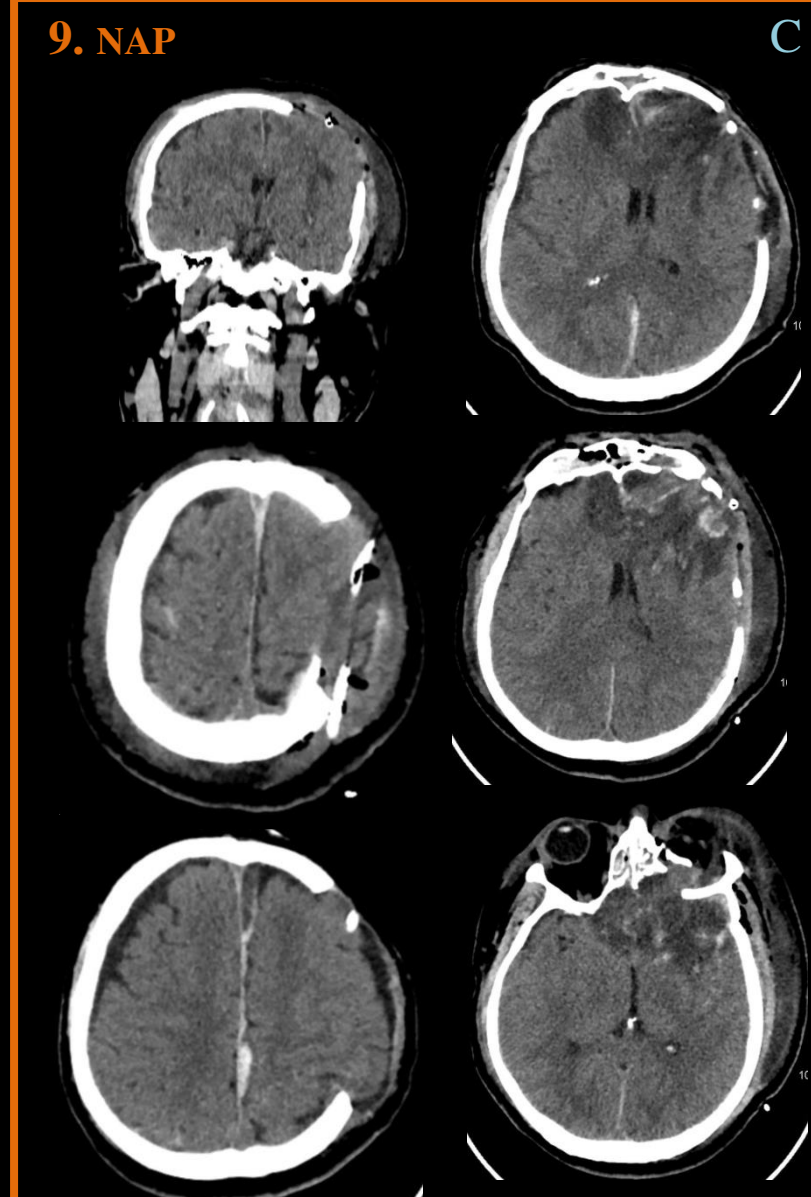

10. ESET 2.-3. HÓNAP



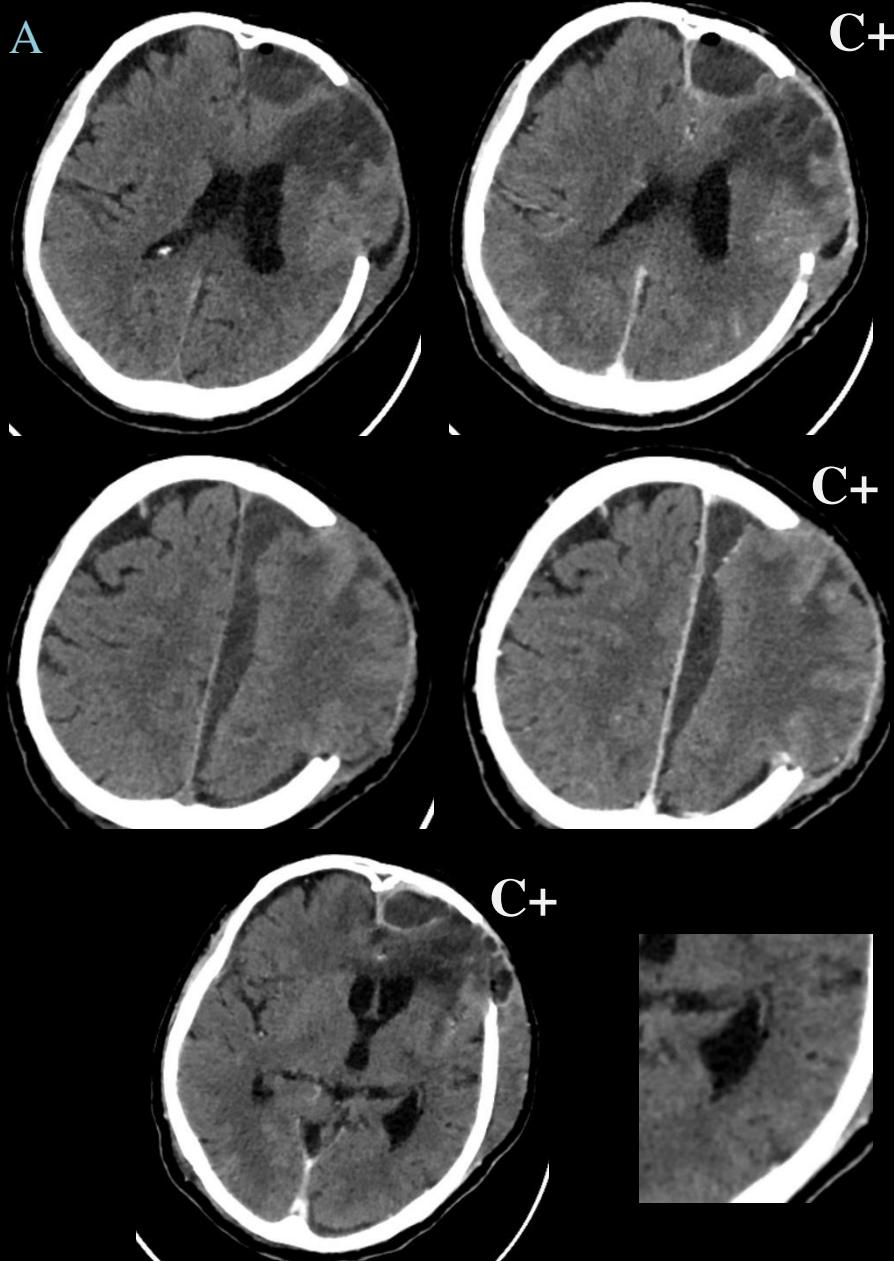

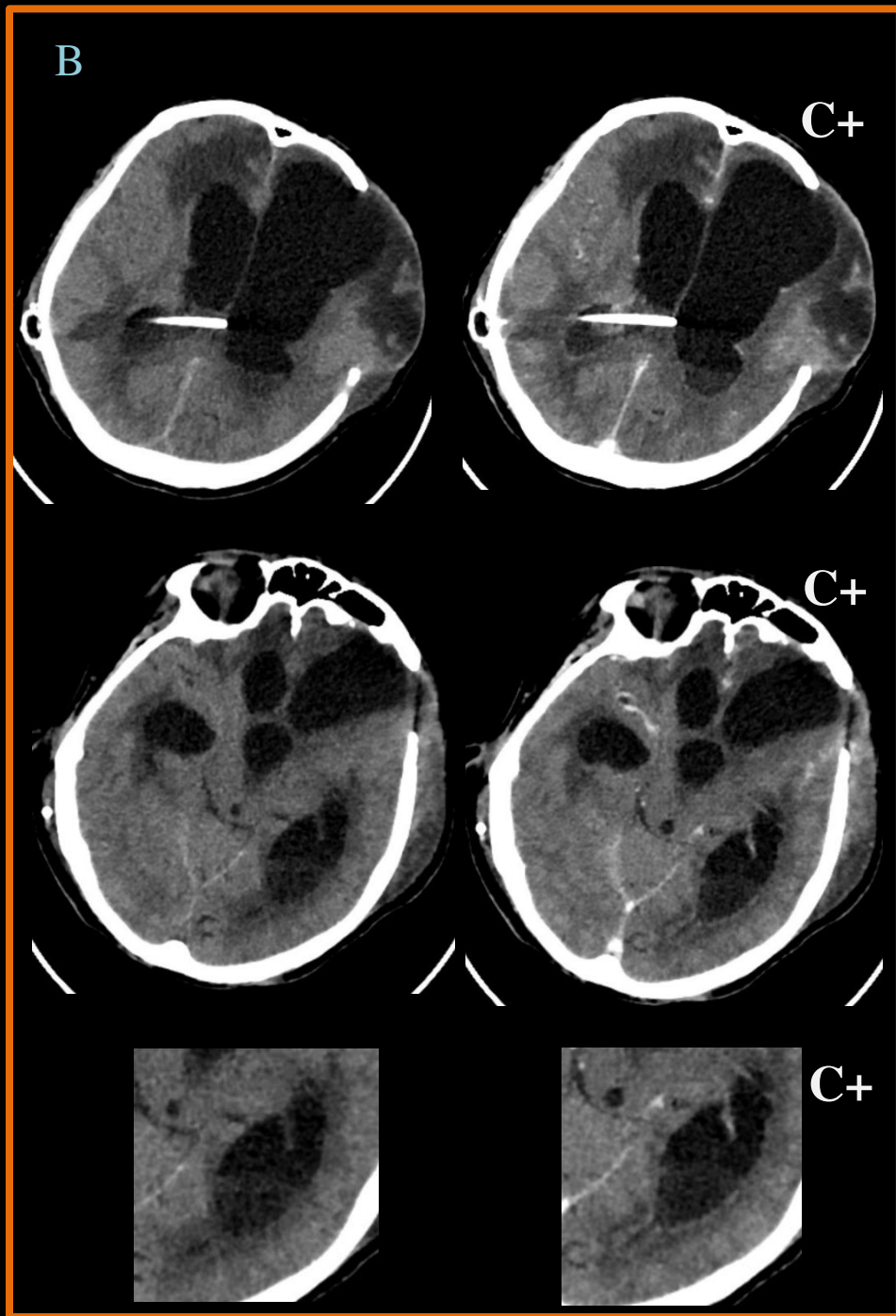

11. ESET

JELLEN PANASZOK: 93 ÉVES FÉRFI, OTTHONÁBAN ELESETT, FEJÉT
ÜTÖTTE MEG, ESZMÉLETVESZTÉS TÉNYE BIZONYTALAN
STÁTUSZ: GCS:15, BAL FÜLÉBŐL SZIVÁRGÓ VÉRZÉS, ORRJÁRATOKBAN
BESZÁRADT VÉR.



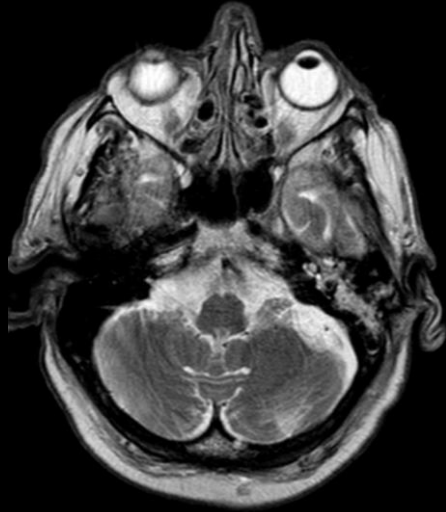

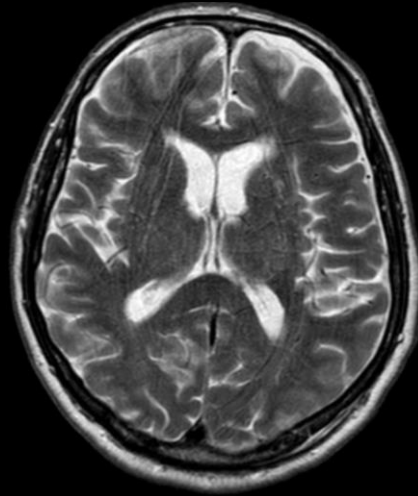

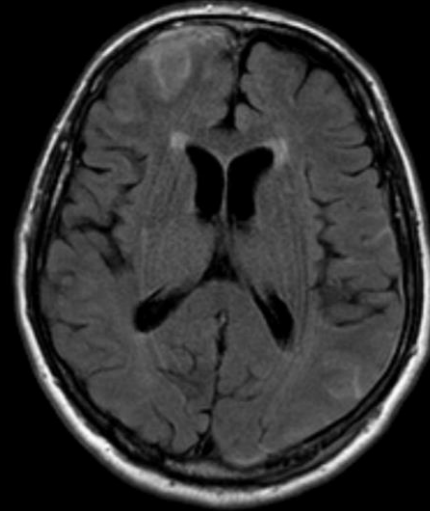

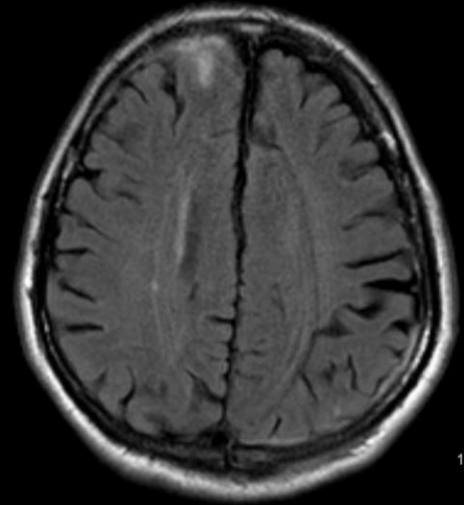

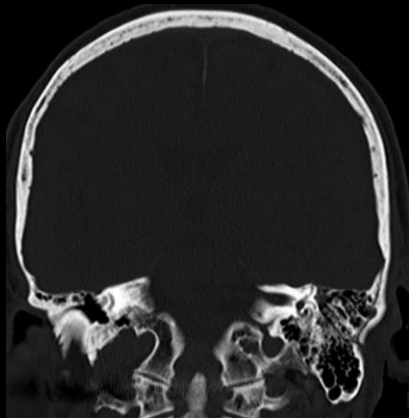

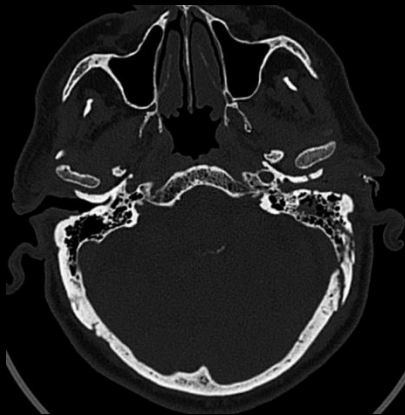

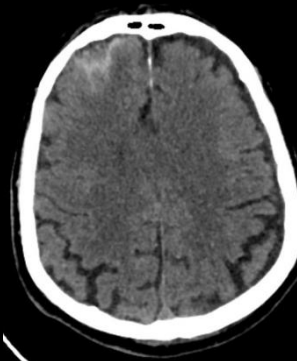

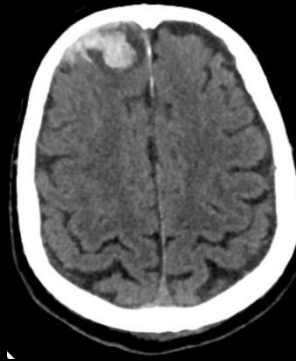

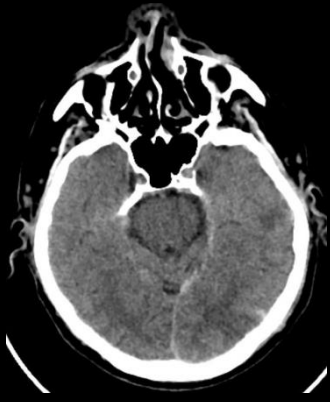

12. ESET

JELLEN PANASZOK: 84 ÉVES, ANTIKOAGULÁLT NŐ, FEJFÁJÁS, INGADOZÓ VÉRNYOMÁS MIATT JELENT MEG SBO-N. 2 NAPJA ELESETT, FEJÉT ÜTHETTE MEG, CSALÁD ZAVARTNAK TALÁLTA. DIAGNOSZTIKUS VIZSGÁLAT TRAUMÁS SAV-AT IGAZOLTAK. VIZSGÁLAT KÖZBEN SALCERES ROHAMA ZAJLOTT. ZAVARTSÁG FOKOZÓDÁSA MIATT INTENZÍV OSZTÁLYRA KERÜLT.

A



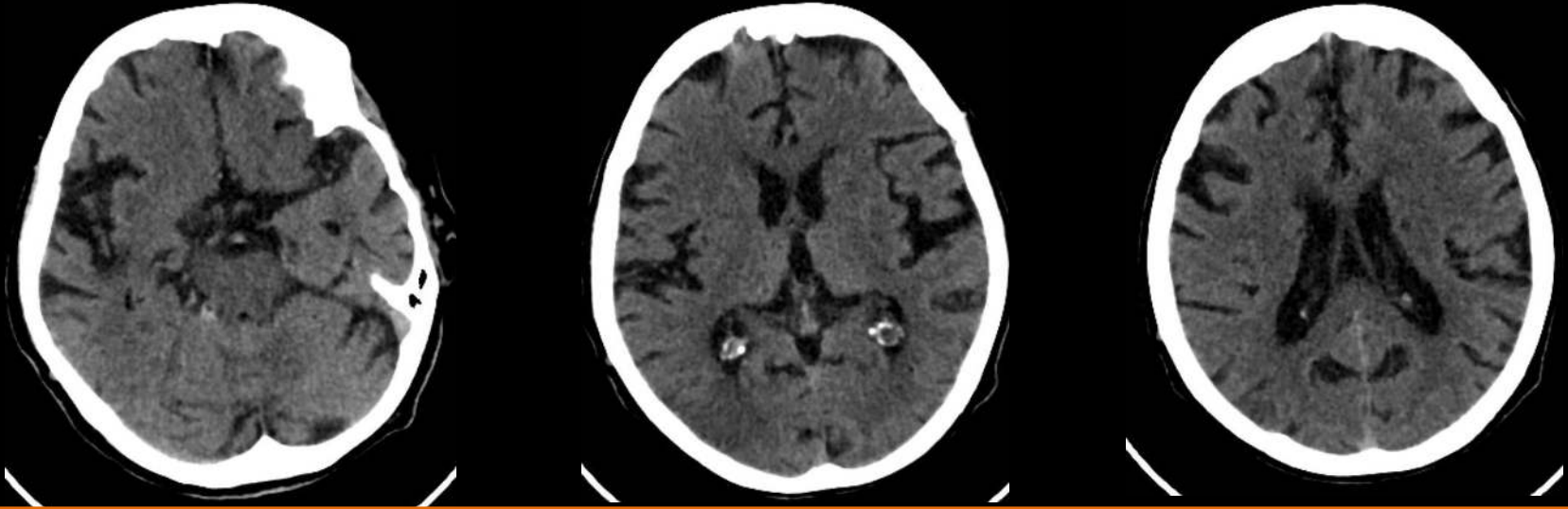

4. NAP

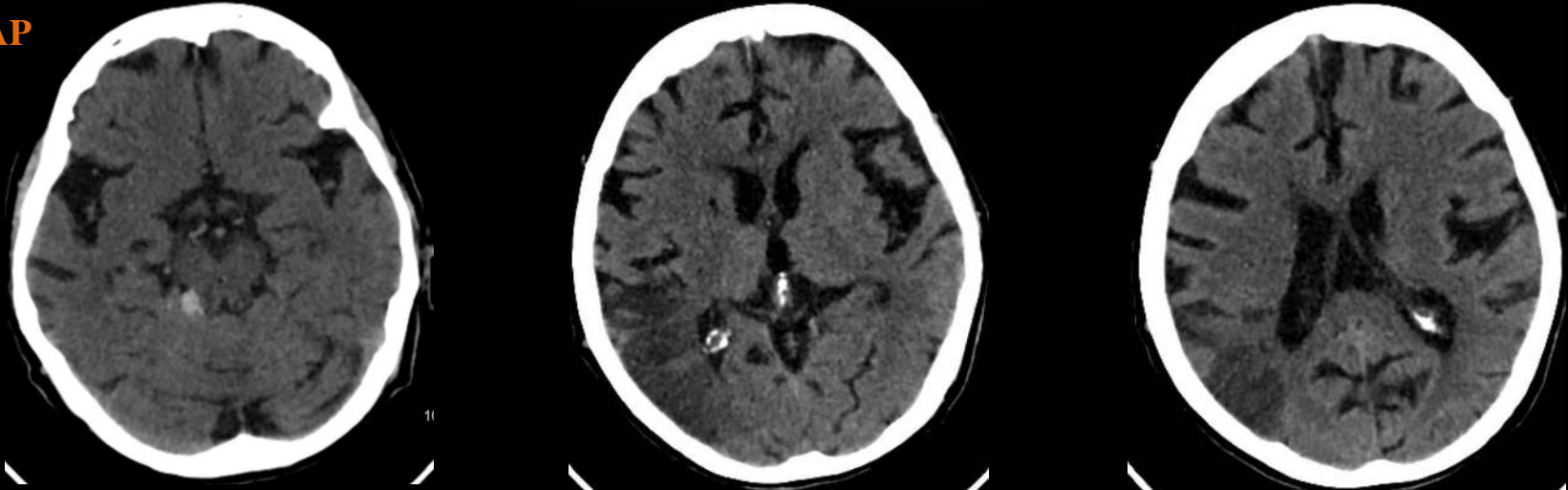

13. ESET

43 ÉVES NŐ, CSALÁDJA HAJNALBAN ÁGYBAN FEKVE TALÁLTA,
ÉBRESZTHETETLEN VOLT, „FURÁN VETTE A LEVEGŐT”.

OMSZ 15 PERCES REANIMÁCIÓ UTÁN SZÁLLÍTOTTA AZ SBO INTENZÍVRE.

STÁTUSZ: 1-T-1, ISOCOR, KP. TÁG PUPILLÁK.



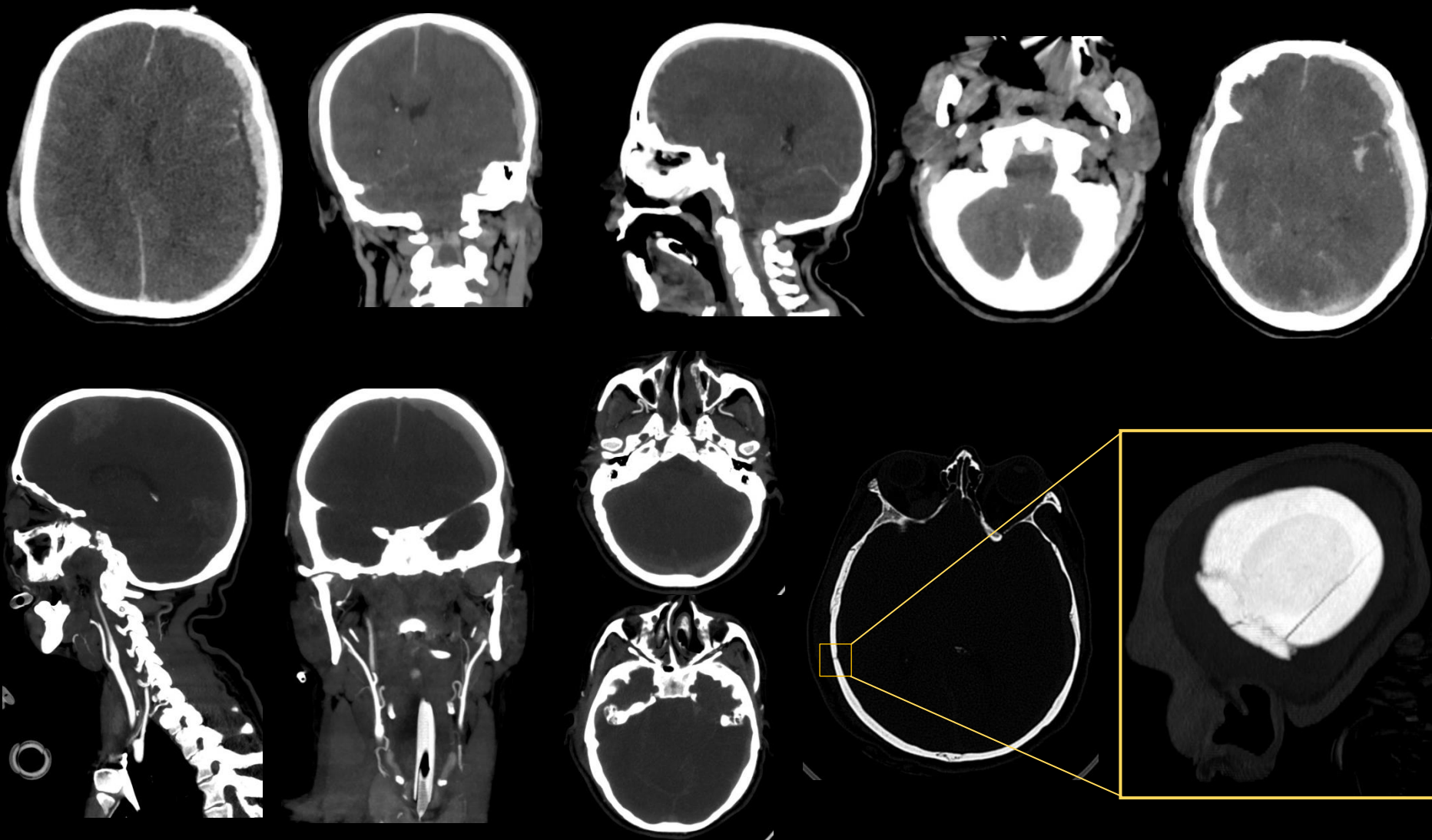

14. ESET

43 ÉVES FÉRFI SZUICID SZÁNDÉKKAL DISZNÓÖLŐVEL FEJBE LÖTTE MAGÁT.
STÁTUSZ: 1-T-1, TÁG, FÉNYMEREV PUPILLA, HOMLOK JOBB OLDALÁN LÖTT
SEB, MELYBŐL AGYÁLLOMÁNY TÜREMKEDEK ELŐ.



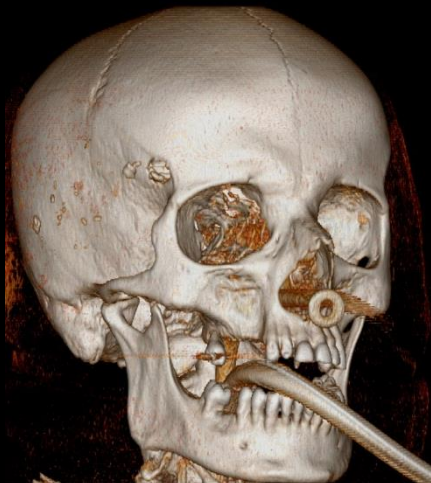

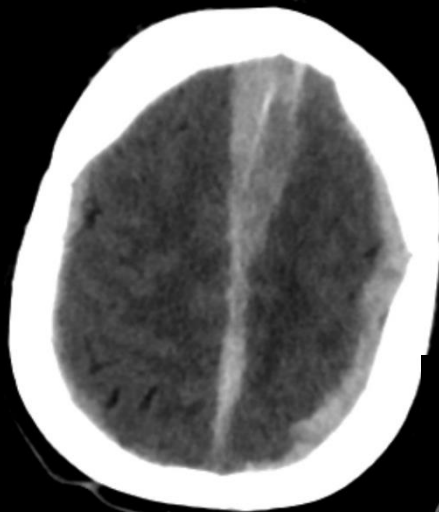

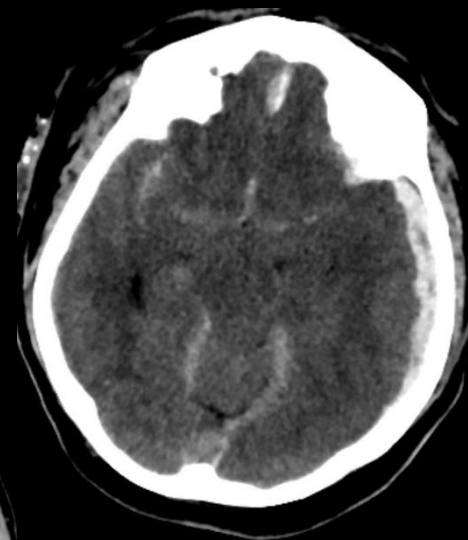

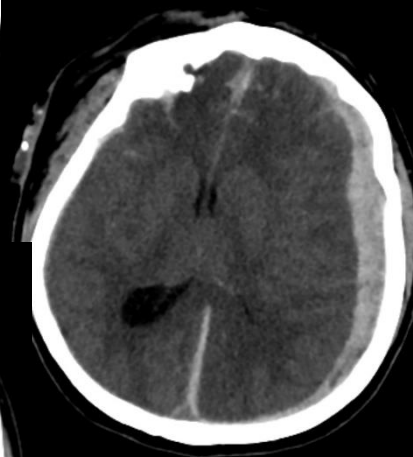

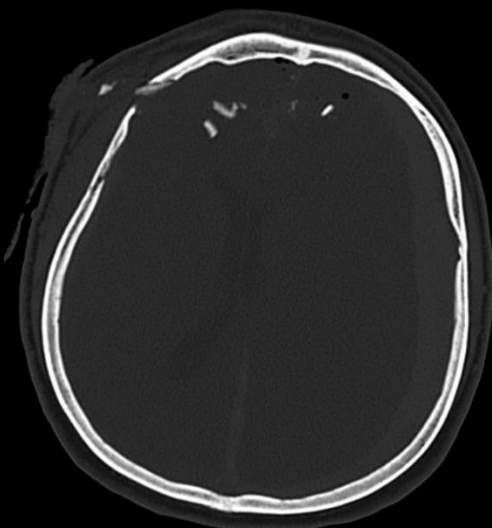

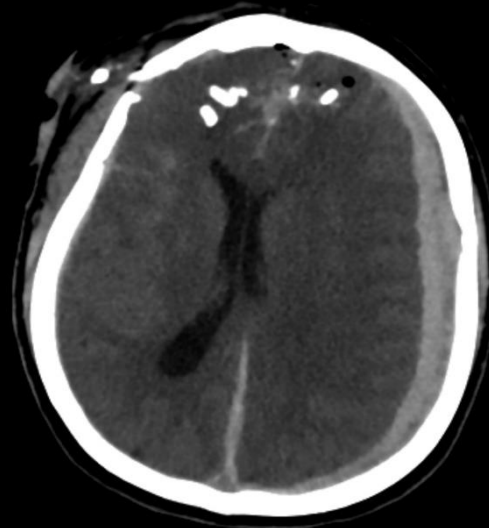

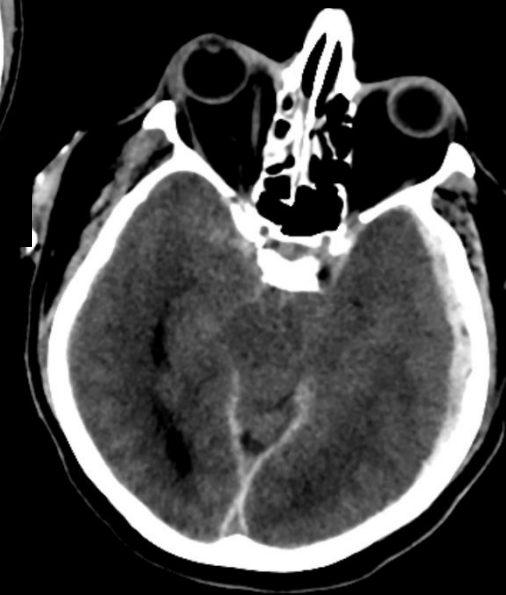

Köszönöm a megtisztelő
figyelmet!

